

Brain Resuscitation

ผศ.พญ. พนิดา ศรีสันต์

พ.อ.นพ. ชาศรินทร์ ณ บางช้าง

อ.พญ. ปวีณา วิจักขณ์ประเสริฐ

เด็กชายอายุ 7 ปี ภูมิลำเนา อ.โนนสูง จ.นครราชสีมา

ประวัติปัจจุบัน:

-4 ชม.ก่อนมารพ. ผู้ป่วยไปเล่นน้ำในคลองขุดที่อยู่ห่าง
จากโรงเรียนประมาณ 1 กม. กับเพื่อน

-2 ชม.ก่อนมารพ. เพื่อนที่ไปเล่นน้ำด้วยกันพบว่าผู้ป่วย
หายไป จึงบอกผู้ใหญ่บริเวณนั้นและแจ้งรพ.อำเภอ

แรกเริ่มที่รพ. coma, no pulse จึงได้ CPR 9 cycle,
endotracheal intubation และ adrenaline

0.1 ml/kg every 3 min*5 dose

หลัง CPR 18 นาที PR 100 bpm, BP 100/70 mmHg,
coma และส่งตัวมารักษาต่อที่รพ.มหาวิทยาลัยศรีมา

ประวัติอดีต:

ตรวจร่างกาย:

T 33.4°C, PR 96 bpm, BP 130/102 mmHg,

RR-bagging, SpO₂ 97%

Coma, not pale, no jaundice

CVS: regular rhythm, normal S1S2, no murmur

Lung: pink frothy sputum, coarse crepitation

and rhonchi both lung



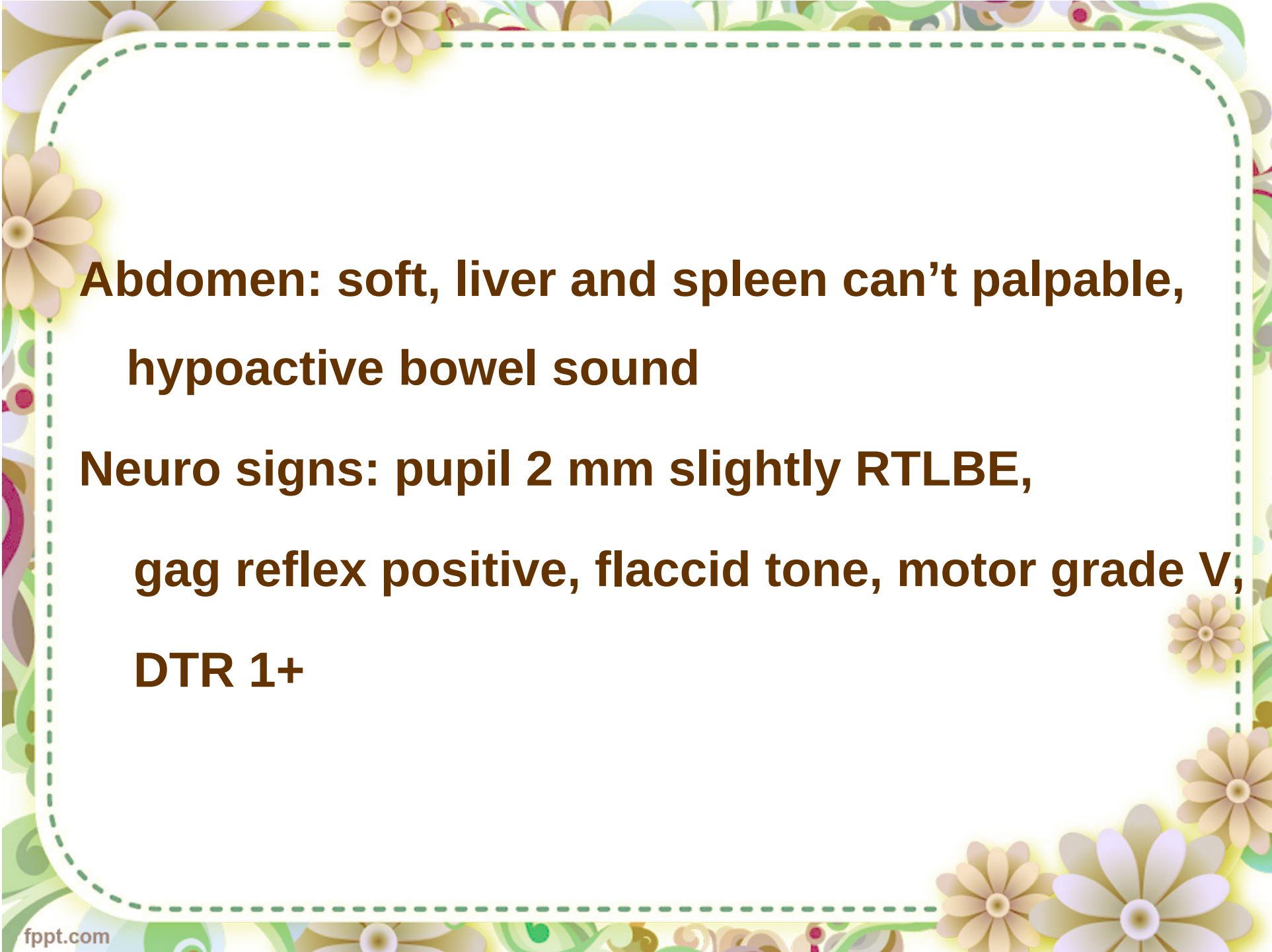

**Abdomen: soft, liver and spleen can't palpable,
hypoactive bowel sound**

**Neuro signs: pupil 2 mm slightly RTLBE,
gag reflex positive, flaccid tone, motor grade V,
DTR 1+**