



INTERHOSPITAL CONFERENCE

**Respiratory and Critical care Division
Department of Pediatrics, Siriraj Hospital.**



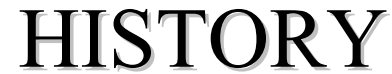

- ❖ เด็กหญิงไทยอายุ 14 ปี ภูมิลำเนา จังหวัดนครปฐม
- ❖ อาการสำคัญ : คัดจมูกและมีเลือดกำเดาไหล 2 เดือนก่อนมาโรงพยาบาล
- ❖ ประวัติปัจจุบัน : 2 เดือนก่อนมาโรงพยาบาล มีอาการคัดจมูก น้ำมูกไหล มีเลือดกำเดาไหลเป็นๆหายๆ ไม่มีไข้ ไปรักษาที่คลินิก ได้ยาแก้อักเสบ ยาแก้แพ้ อาการไม่ดีขึ้น
: 1 เดือนก่อนมาโรงพยาบาล มี ไข้ต่ำๆ ไอเล็กน้อย
ยังมีคัดจมูก ไปรักษาที่โรงพยาบาลนครปฐม แพทย์วินิจฉัยเป็น chronic rhinitis ได้ยาแก้แพ้ และยาพ่นจมูก อาการดีขึ้นเล็กน้อย



HISTORY

❖ ประวัติปัจจุบัน : 2 สัปดาห์ก่อนมาโรงพยาบาล ไข้สูง ไอมีเสมหะ ปนเลือดจางๆ อ่อนเพลีย ทานได้น้อย มารดาสังเกตว่ามีก้อนที่หน้าหู 2 ข้าง กลับไปพบแพทย์ที่โรงพยาบาลนครปฐมได้ทำ CT paranasal sinuses พบว่ามี chronic pansinusitis จึงส่งตัวมารักษาต่อที่ แผนก ENT โรงพยาบาลศิริราช

: ที่ OPD แผนก ENT ตรวจพบมี bilateral parotid gland enlargement และ crusted lesion both nasal cavity ให้การรักษาด้วย Amoxicillin, 0.05% Iliadin , ล้างจมูก นัดมาทำ Nasal telescope และ biopsy นัดฟังผลอีก 1 สัปดาห์



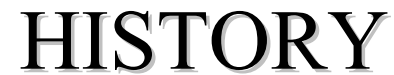

HISTORY

- ❖ ประวัติปัจจุบัน : แพทย์ ENT นัดฟังผล biopsy ตรวจพบว่าติดเชื้อ และมี decreased breath sound right lung จึงให้เข้ารับการรักษานในโรงพยาบาล
- ❖ ประวัติอดีต : ปฏิเสธโรคประจำตัวใดๆ
: ปฏิเสธการแพ้ยา
- ❖ ประวัติครอบครัว : ไม่มีประวัติสัมผัสผู้ป่วยไอเรื้อรังหรือเป็นวัณโรคปอด



PHYSICAL EXAMINATION

- ❖ V/S : BT 39° C, PR 114/min, RR 30/min
BP 115/68 mmHg.
 - ❖ GA : A Thai girl, high grade fever, tachypnea,
no cyanosis. O2 sat 97% (canula 3 LPM)
 - ❖ HEENT : moderately pale conjunctiva, no icteric sclera.
: brownish crusted lesion at nostril and
foul smell discharge.
: no epistaxis was seen.
: no lymphadenopathy.
: normal both ears.
-