

ไข่ที่พบในผู้ป่วยกำลังขยาย 60X





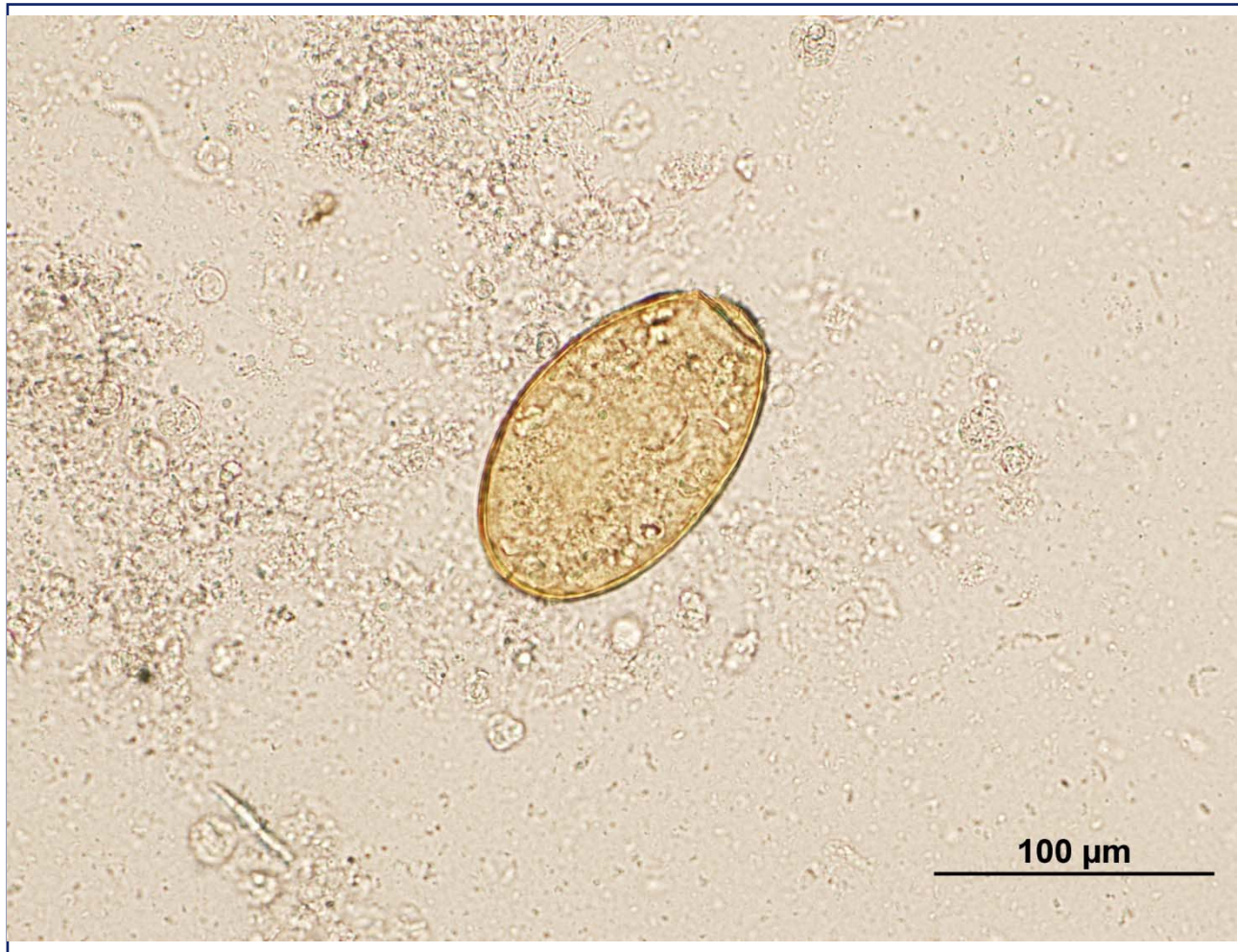

ไข่ที่พบเป็นไข่ที่มีฝา(operculum)





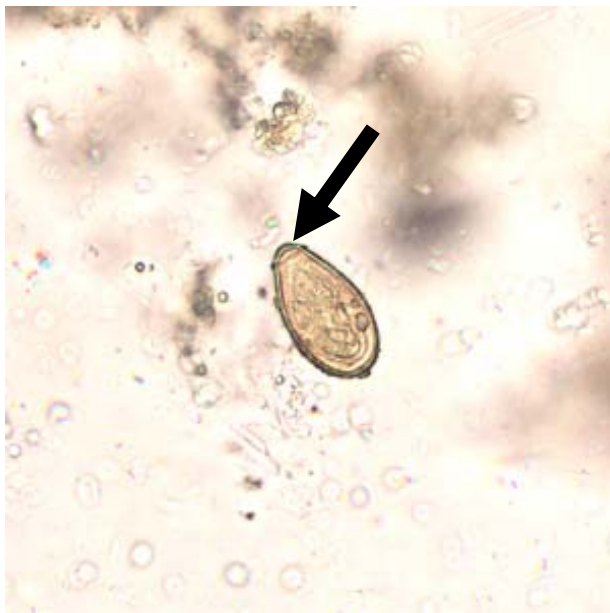

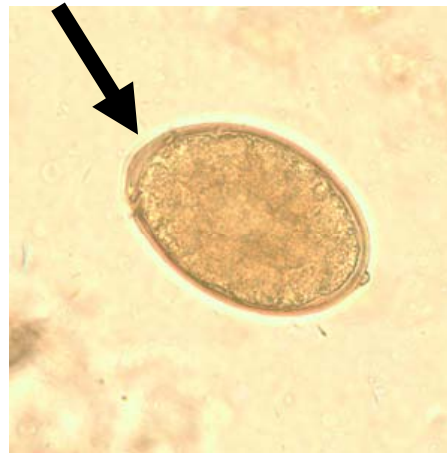

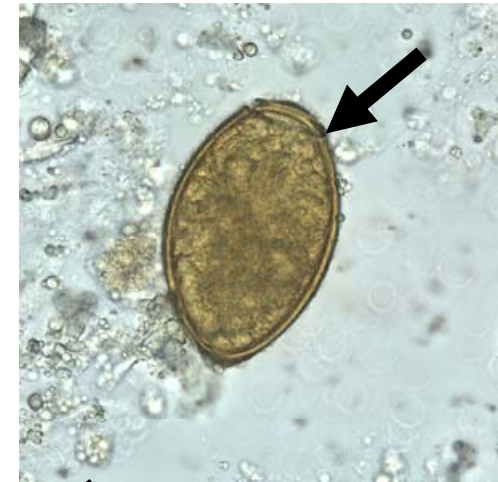

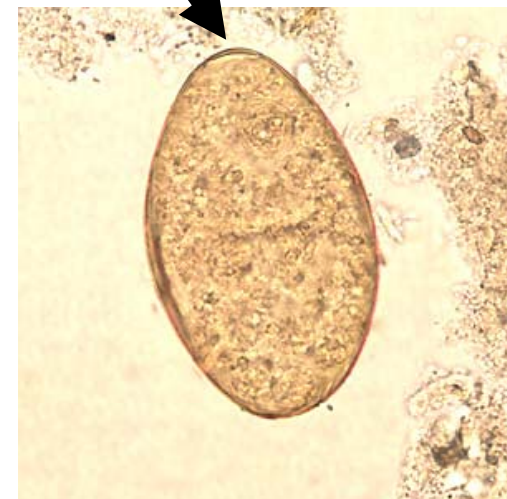

ไข่ที่มีฝา (Operculated egg)

1.Opisthorchis viverrini egg

2.Fasciolopsis buski egg

3.Diphyllobothrium latum egg

4.Paragonimus spp. egg

ไข่ที่พบในผู้ป่วย ?





Opisthorchis viverrini egg

Liver fluke





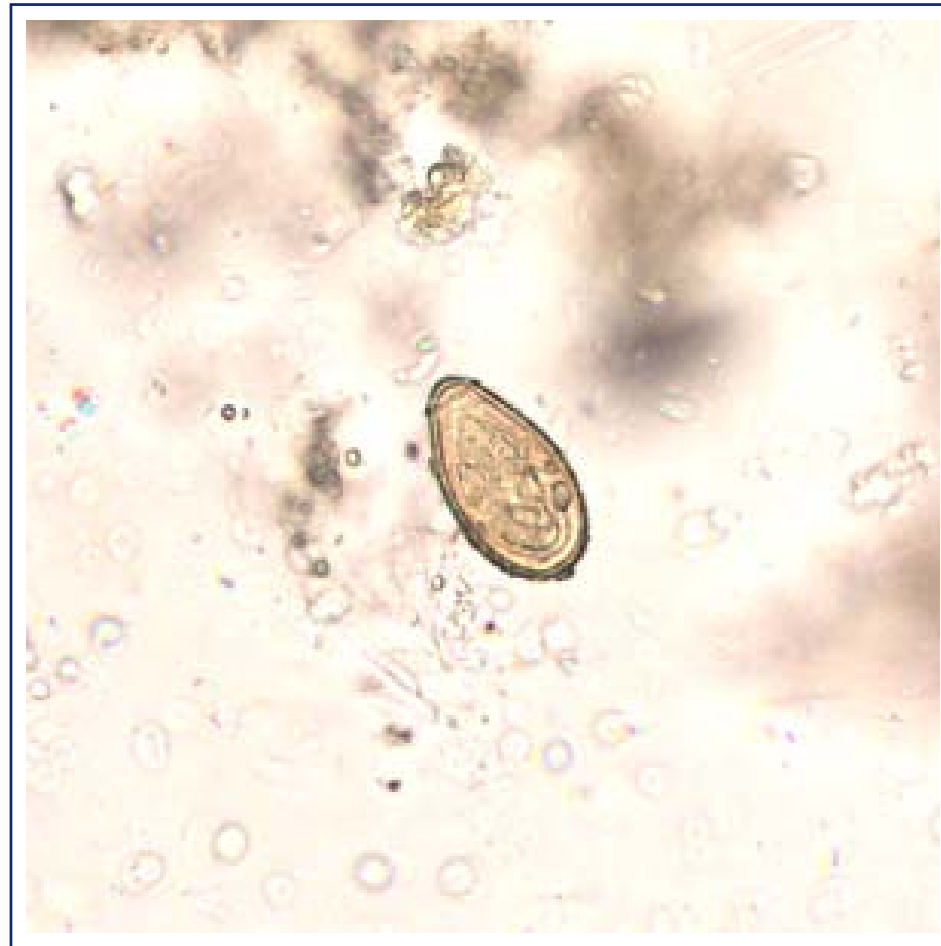

Fasciolopsis buski egg

Intestinal fluke

