

Managing a child with cardiac instability

ผศ.นพ.สรวิทย์ พงศ์โรจน์เฝ้า

นพ.ชัยสิทธิ์ แสงทวิสิน

นพ.สรศักดิ์ โล่หัจฉินรัตน์

รูปที่ 1 Pathway to pediatric cardiac arrest



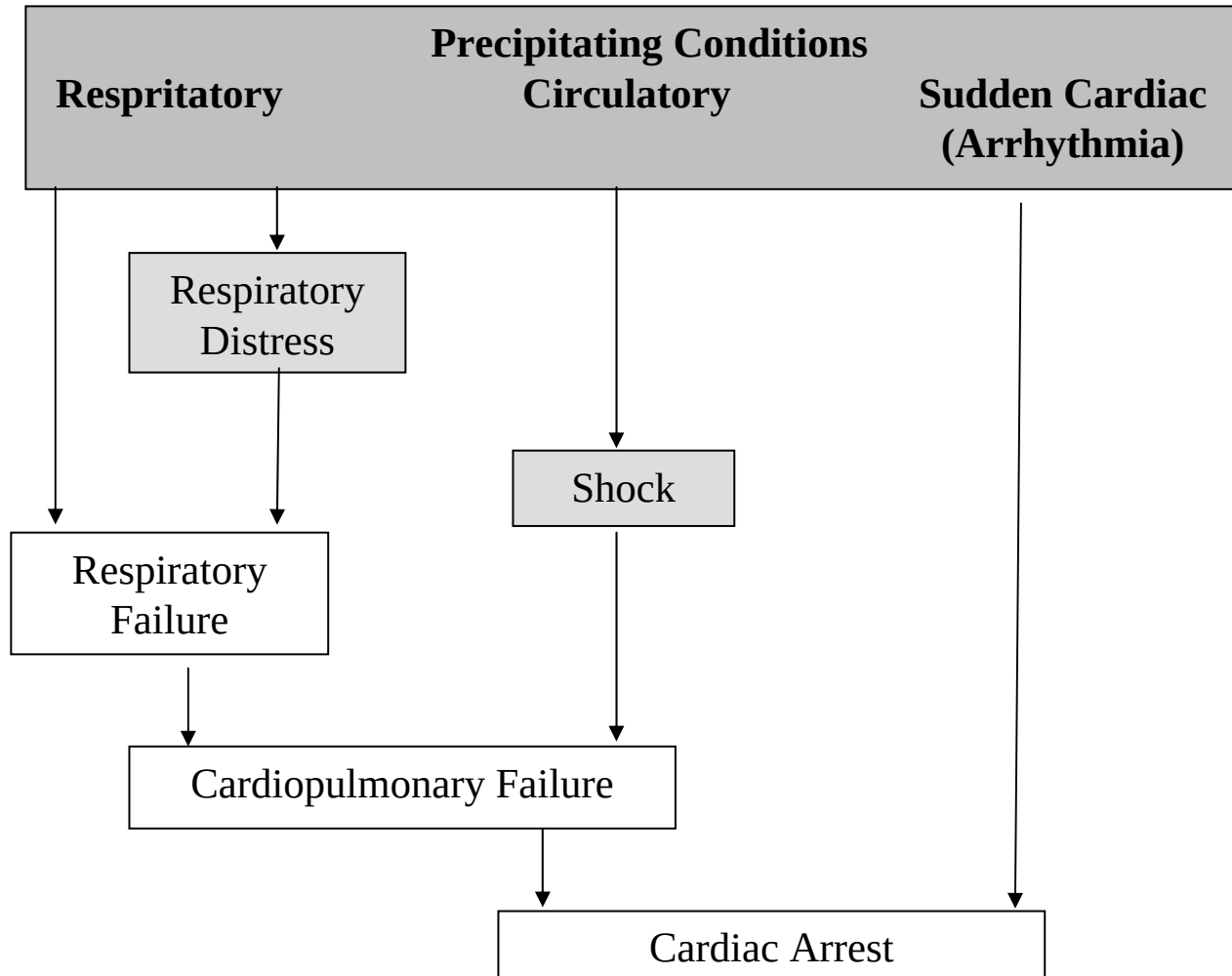

Outcome of Respiratory vs Cardiopulmonary Arrest in Children



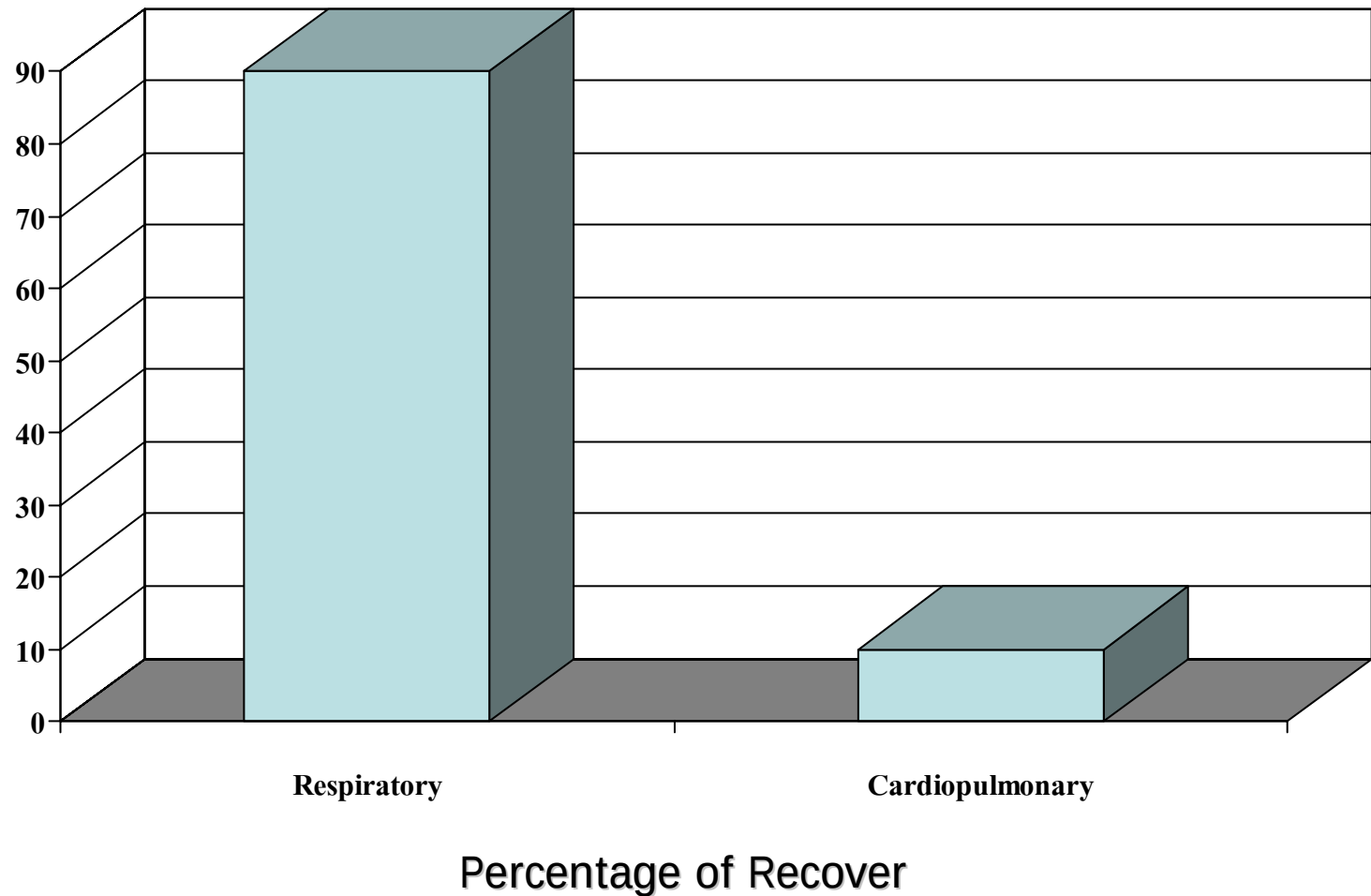

Case Presentation

เด็กหญิงไทย อายุ 2 ปี 2 เดือน ภูมิลำเนา บางคอแหลม กทม.

ประวัติจากบิดามารดา เชื่อถือได้

CC. Progressive dyspnea for 1 week

How to approach the seriously ill patient as this girl ?

รูปที่ 2 Approach the seriously ill patient by the method of:
Assess-Categorize-Decide-Act

