

INTERESTING CASE ROUND

ศาสตราจารย์แพทย์หญิงสุภาวีย์ สุวรรณอุฑะ

ผู้ป่วย 5 เด็กอายุ 1 ปี

อาการสำคัญ: ไข้ ไอ หอบ



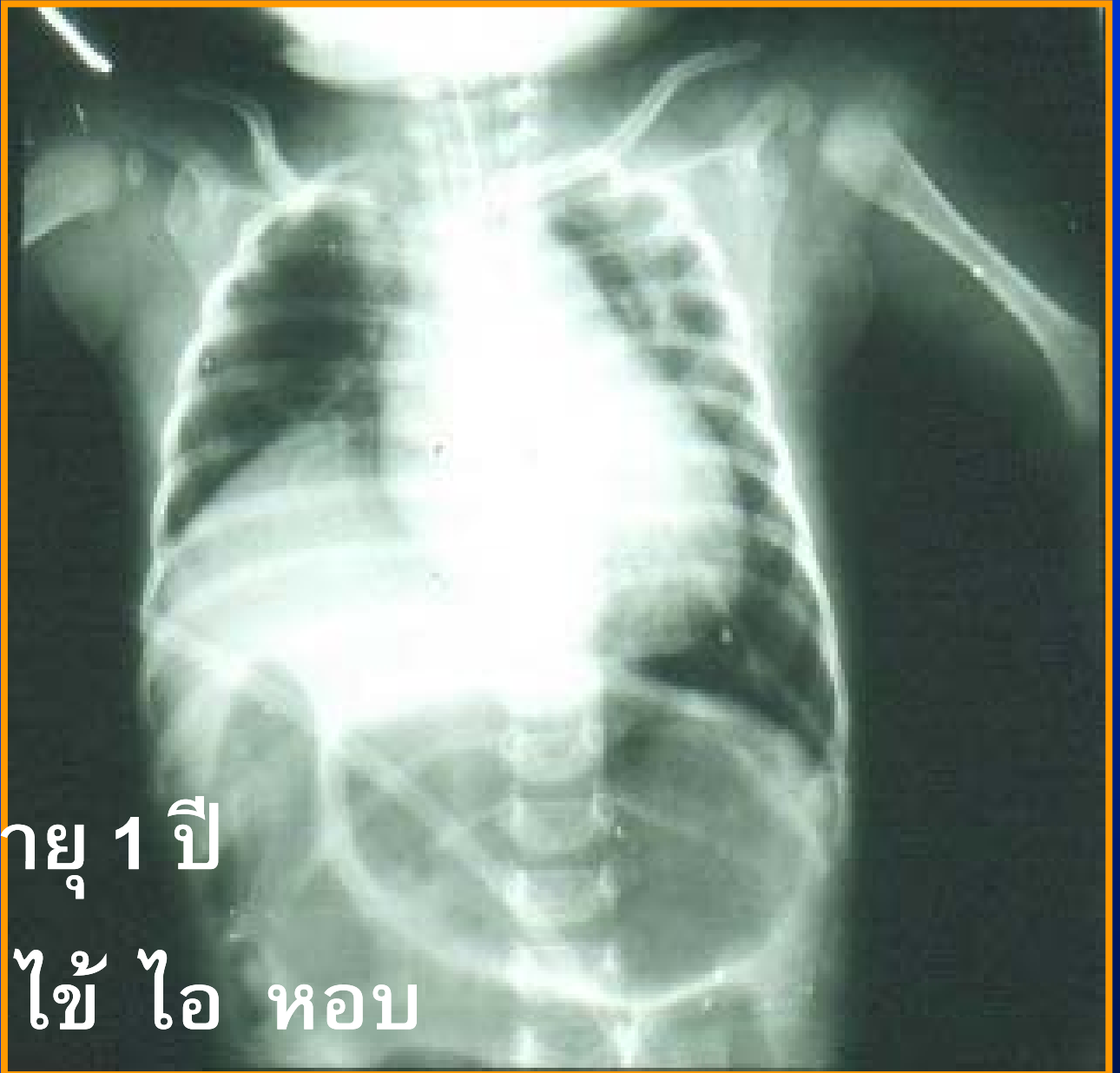

What is your diagnosis?

Diagnosis :

**Eventration of diaphragm
vs diaphragmatic hernia**



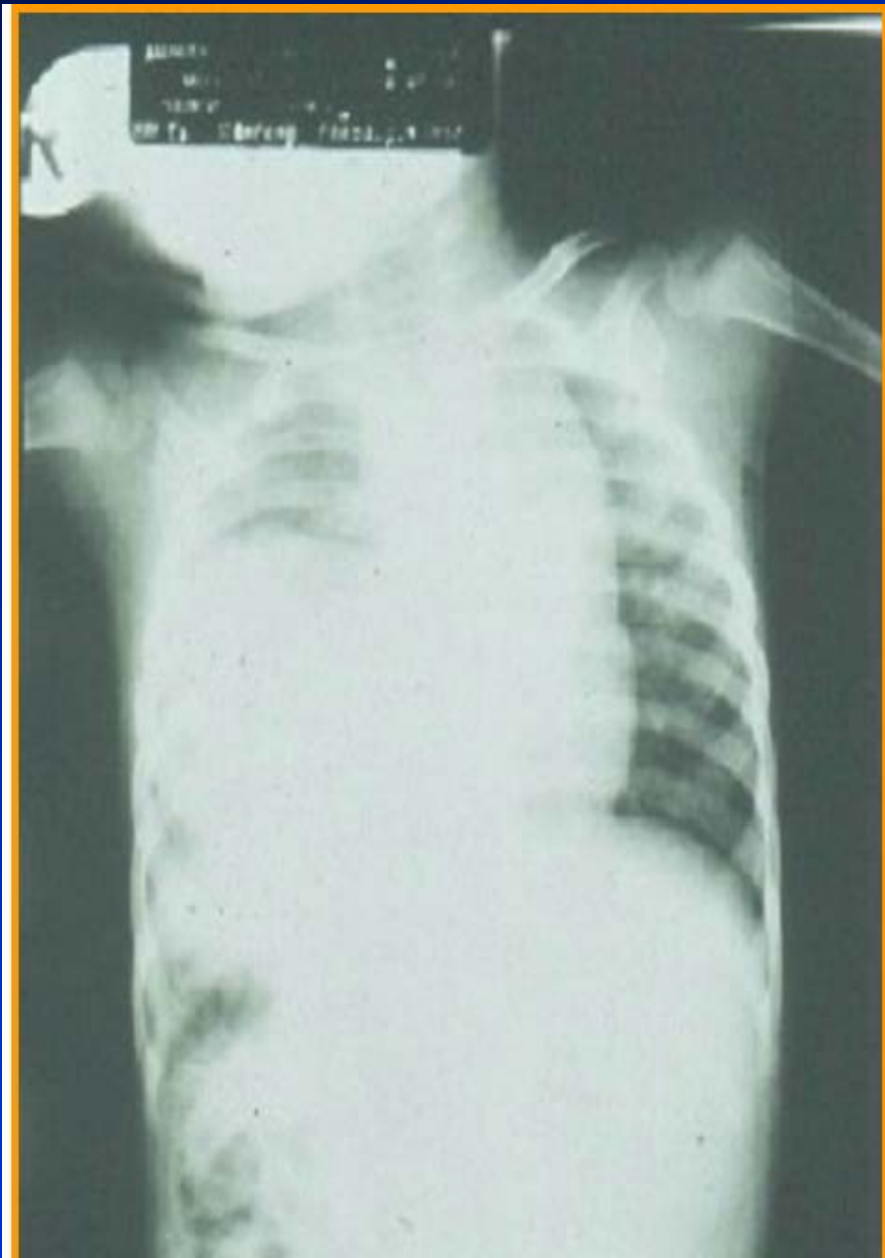

ผู้ป่วย 6 เด็กอายุ 4 เดือน
มี persistent pneumonia
หลังให้การรักษา

**What is your diagnosis
and plan of management**

?