

INTERESTING CASE ROUND

ศาสตราจารย์แพทย์หญิงสุภาวีย์ สุวรรณอุฑะ

ผู้ป่วย 9 เด็กชาย อายุ 2 เดือน

อาการสำคัญ: มี recurrent respiratory tract infection และ persistent RUL infiltrations

ตรวจร่างกาย: persistent secretory sound over both lungs



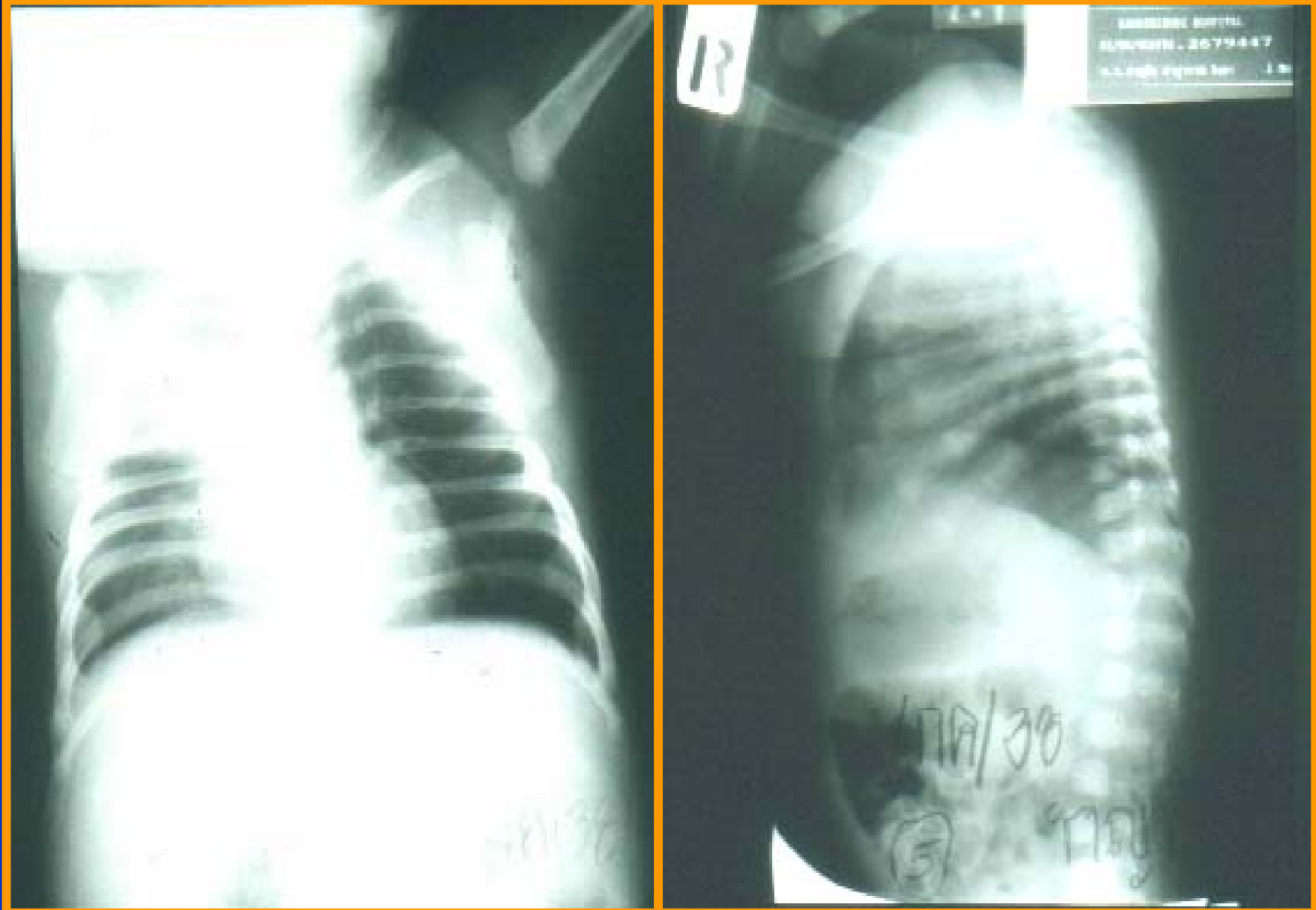

ผู้ป่วย 9 เด็กชาย อายุ 2 เดือน

ผู้ป่วย 9 เด็กชาย อายุ 2 เดือน

Problems

**1. RUL infiltration R/O thymus vs
anterior mediastinal mass**

Dx: R/O partial atelectasis

2. Upper airway problem

R/O congenital subglottic stenosis

ผู้ป่วย 9 เด็กชาย อายุ 2 เดือน

Work up

1. pH monitoring - ปกติ
2. Barium swallow - ปกติ