

INTERESTING CASE ROUND

ศาสตราจารย์แพทย์หญิงสุภากรี สุวรรณจู่ทะ

ผู้ป่วย 17 เด็กหญิงไทยอายุ 10 ปี

ประวัติปัจจุบัน: ปีนต้นไม้ และตกลงมา ถูกกิ่งไม้ที่เพิ่งตัดใหม่ ๆ เสียบที่หน้าอกด้านขวา ผู้พบเห็นช่วยกันดึงเอาออก และพามา รพ.

ที่ รพ. เอา probe แลงไปในรูที่ถูกไม้เสียบ ไม่พบอะไร

ผู้ป่วย 17 เด็กหญิงไทยอายุ 10 ปี



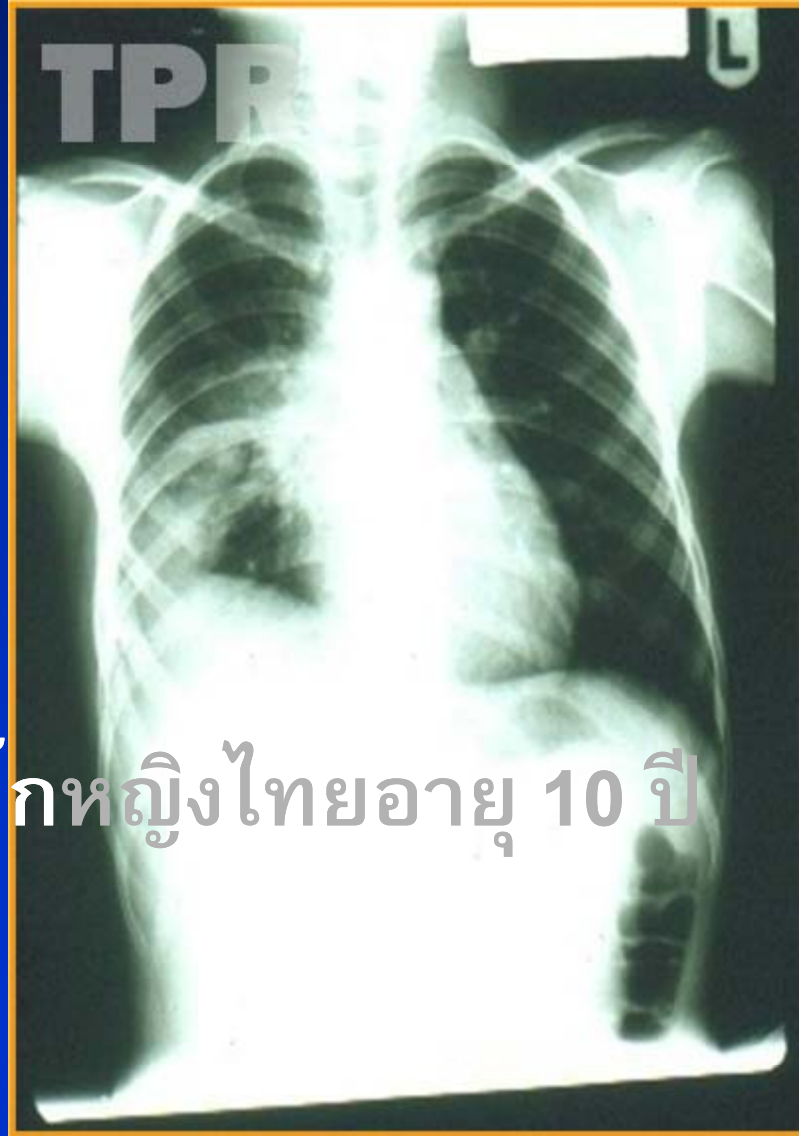

Chest X-ray ผิดปกติและมี hemoptysis
จึง referมา รพ.รามารัตน์



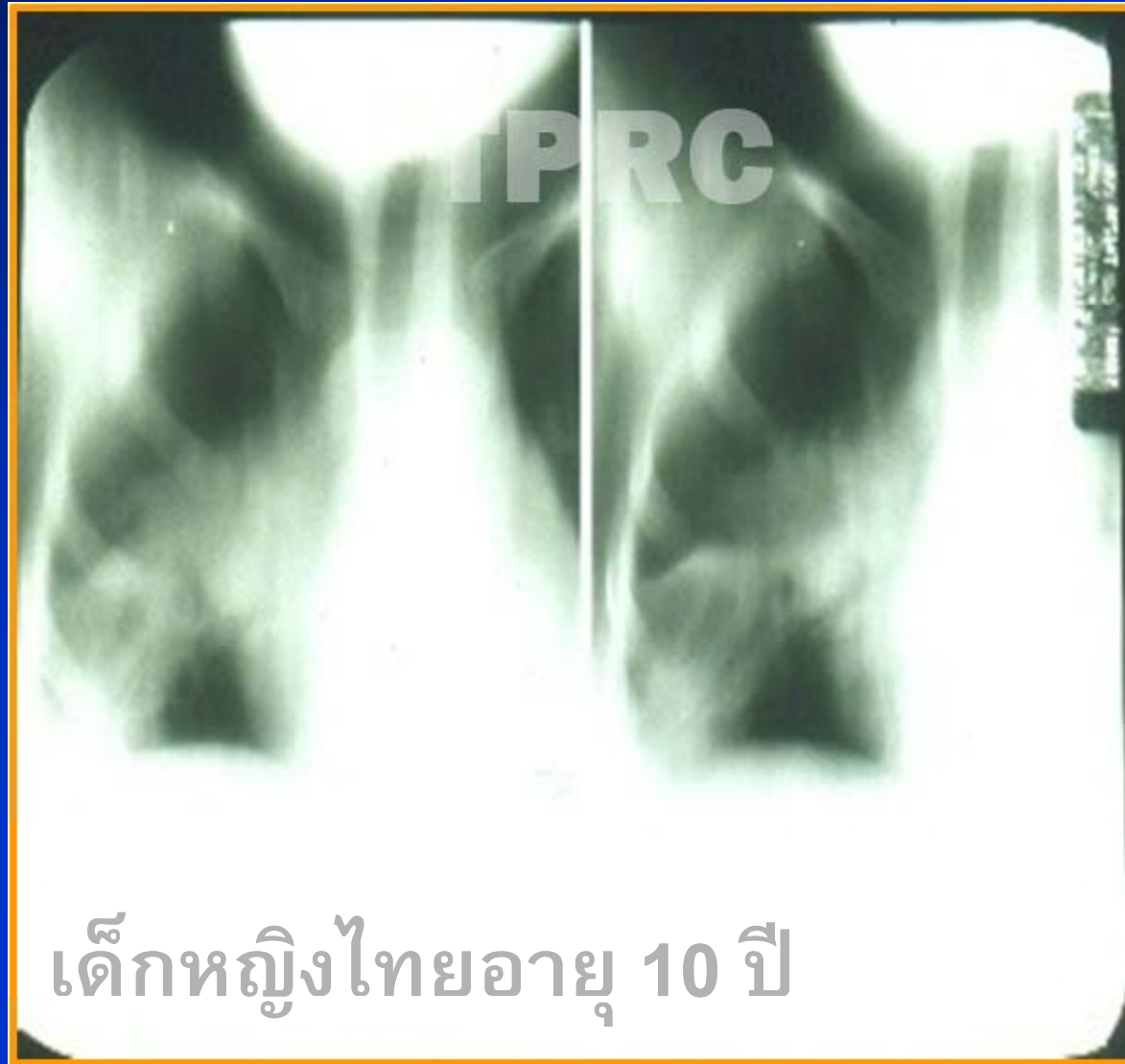

ผู้ป่วย 17

เด็กหญิงไทยอายุ 10 ปี

Tomogram

จะทำอย่างไรต่อไป ?



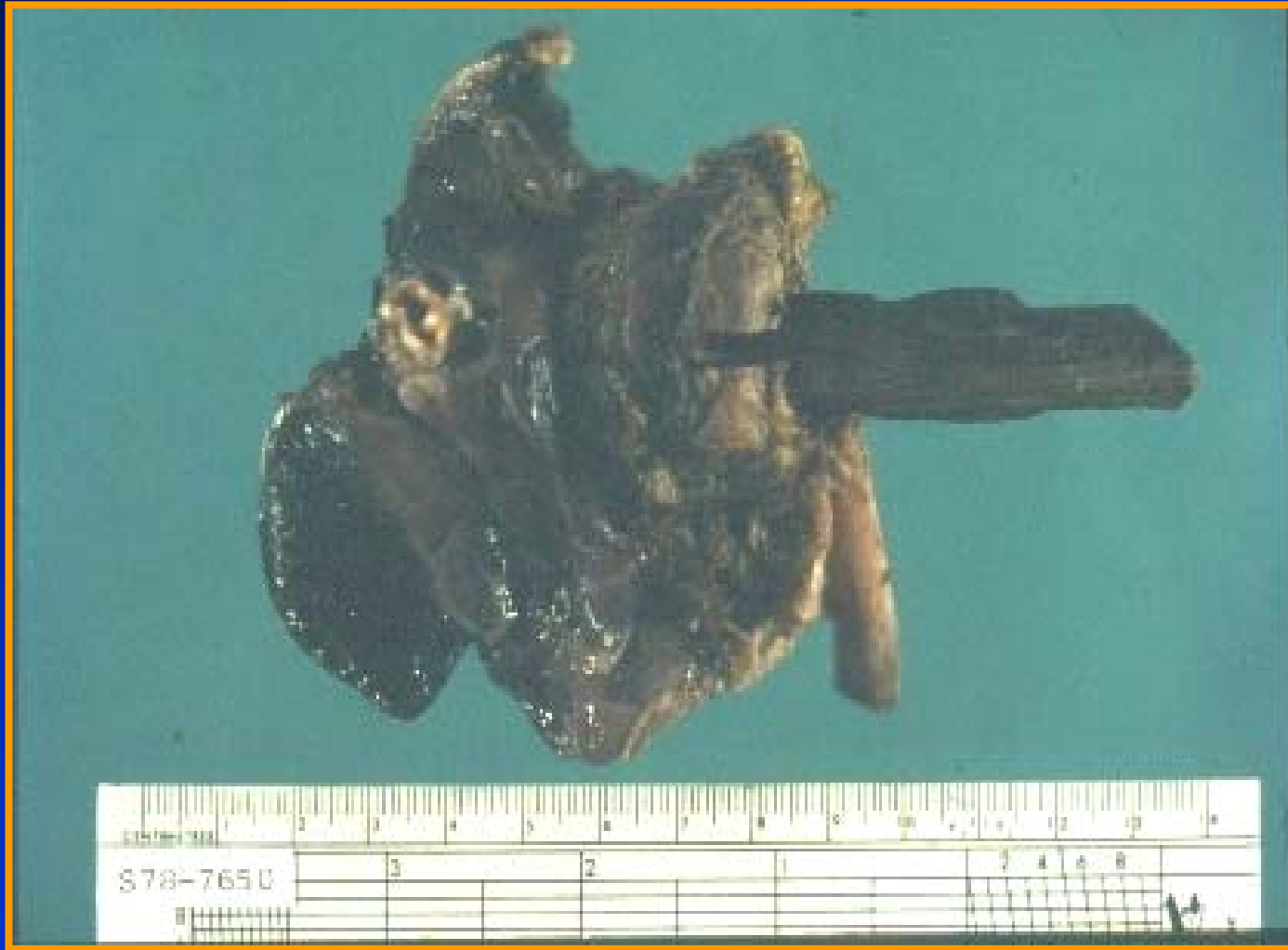

ผู้ป่วย 17 เด็กหญิงไทยอายุ 10 ปี
Specimen จาก open thoracotomy