

# INTERESTING CASE ROUND

ศาสตราจารย์แพทย์หญิงสุภาวีย์ สุวรรณอุฑะ

ผู้ป่วย 17 เด็กหญิงไทยอายุ 10 ปี

ประวัติปัจจุบัน: ปีนต้นไม้ และตกลงมา ถูกกิ่งไม้ที่เพิ่งตัดใหม่ ๆ เสียบที่หน้าอกด้านขวา ผู้พบเห็นช่วยกันดึงเอาออก และพามา รพ.

ที่ รพ. เอา probe แยกไปในรูที่ถูกไม้เสียบ ไม่พบอะไร

ผู้ป่วย 17 เด็กหญิงไทยอายุ 10 ปี



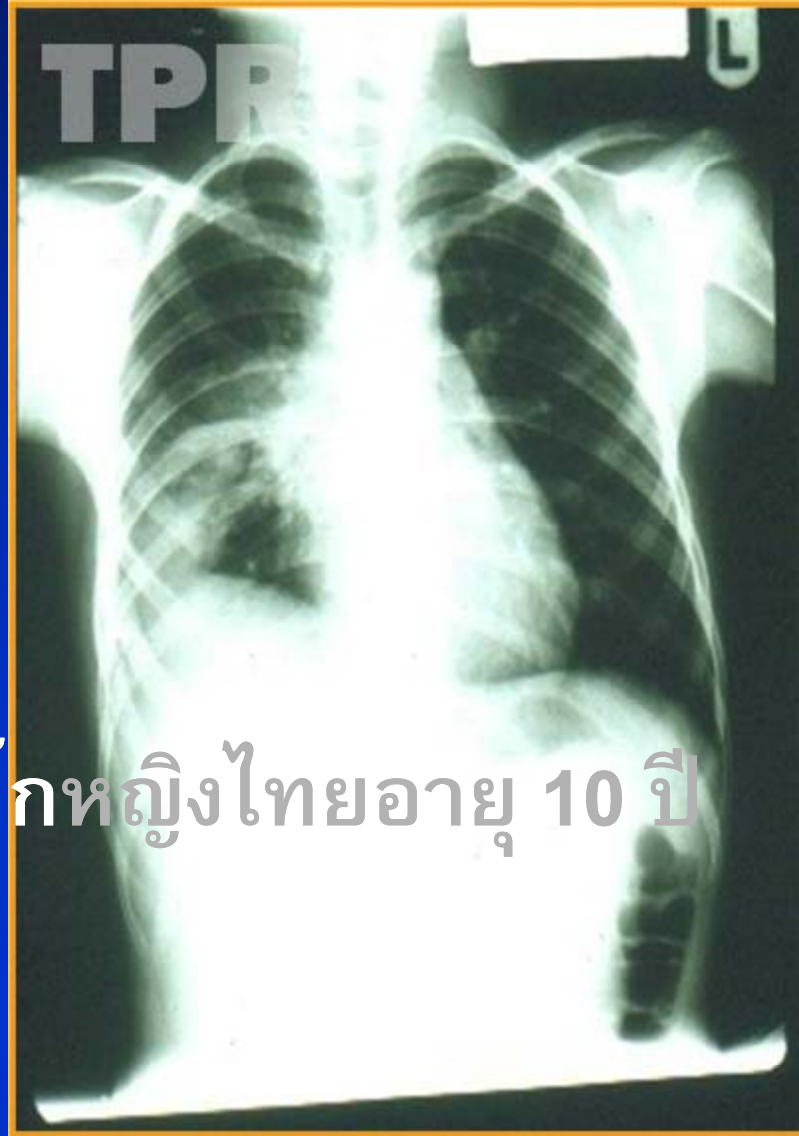

Chest X-ray ผิดปกติและมี hemoptysis  
จึง referมา รพ.รามารัตน์



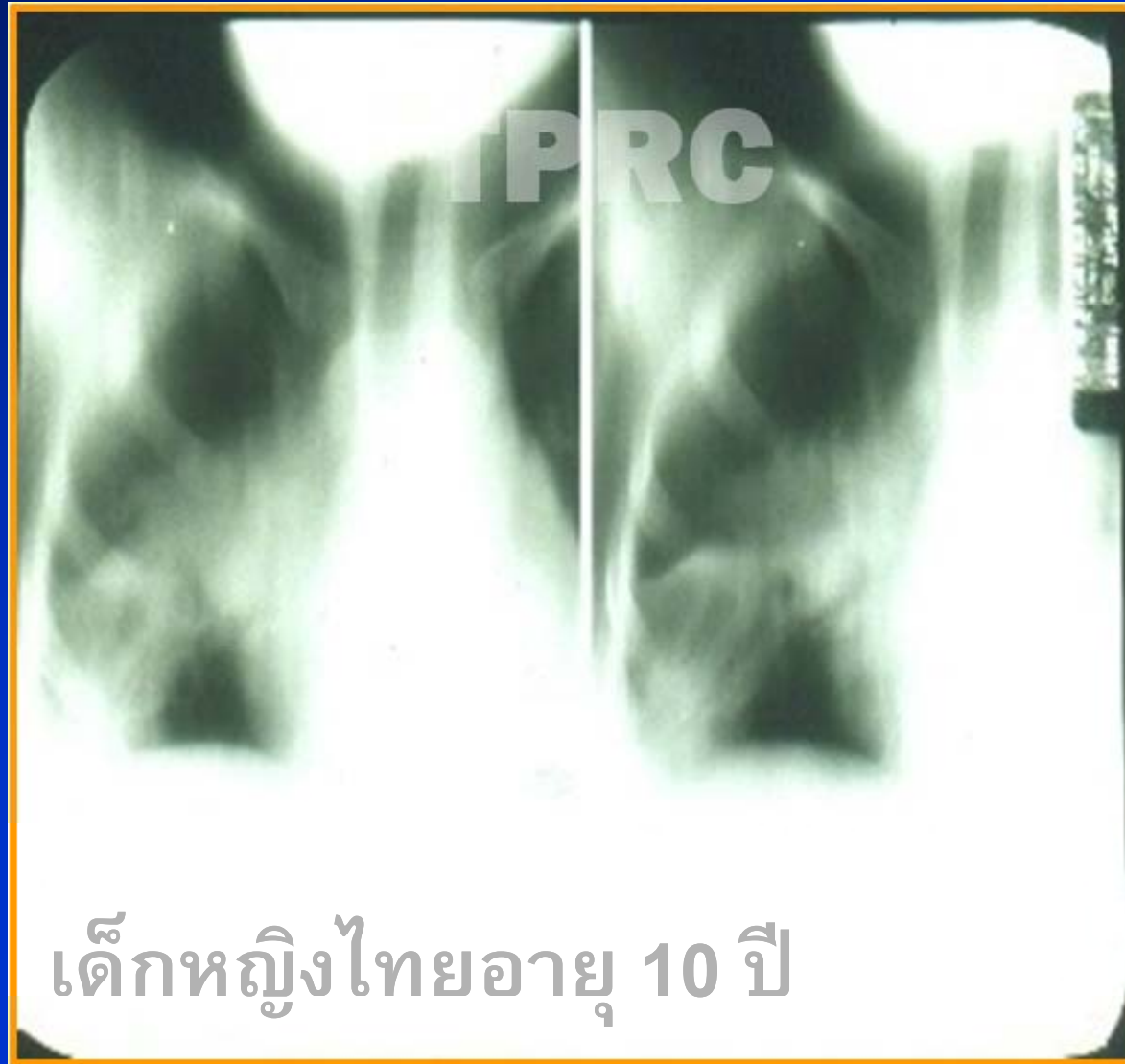

ผู้ป่วย 17

เด็กหญิงไทยอายุ 10 ปี

Tomogram

จะทำอย่างไรต่อไป ?



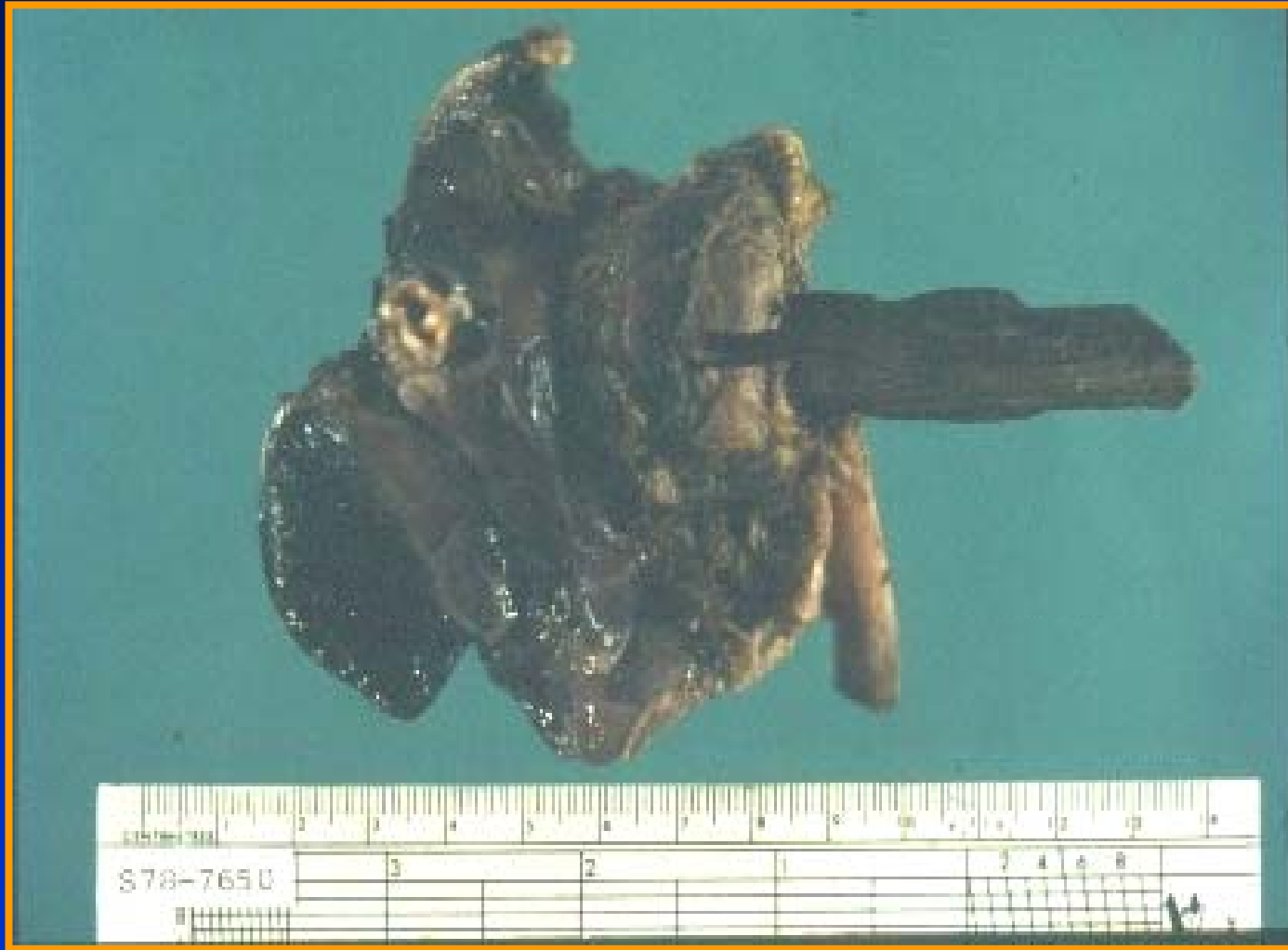

**ผู้ป่วย 17** เด็กหญิงไทยอายุ 10 ปี  
Specimen จาก open thoracotomy