

INTERESTING CASE ROUND

ศาสตราจารย์แพทย์หญิงสุภากรี สุวรรณจู่ทะ

ผู้ป่วย 11 เด็กหญิงไทย อายุ 10 ปี

จาก รพ. นครศรีธรรมราช มาด้วยเรื่องก้อน

ในปอด พบหลังวินิจฉัยเป็นปอดบวม และ

X-ray chest, มี BCG scar

Tuberculin test: 2 cm.



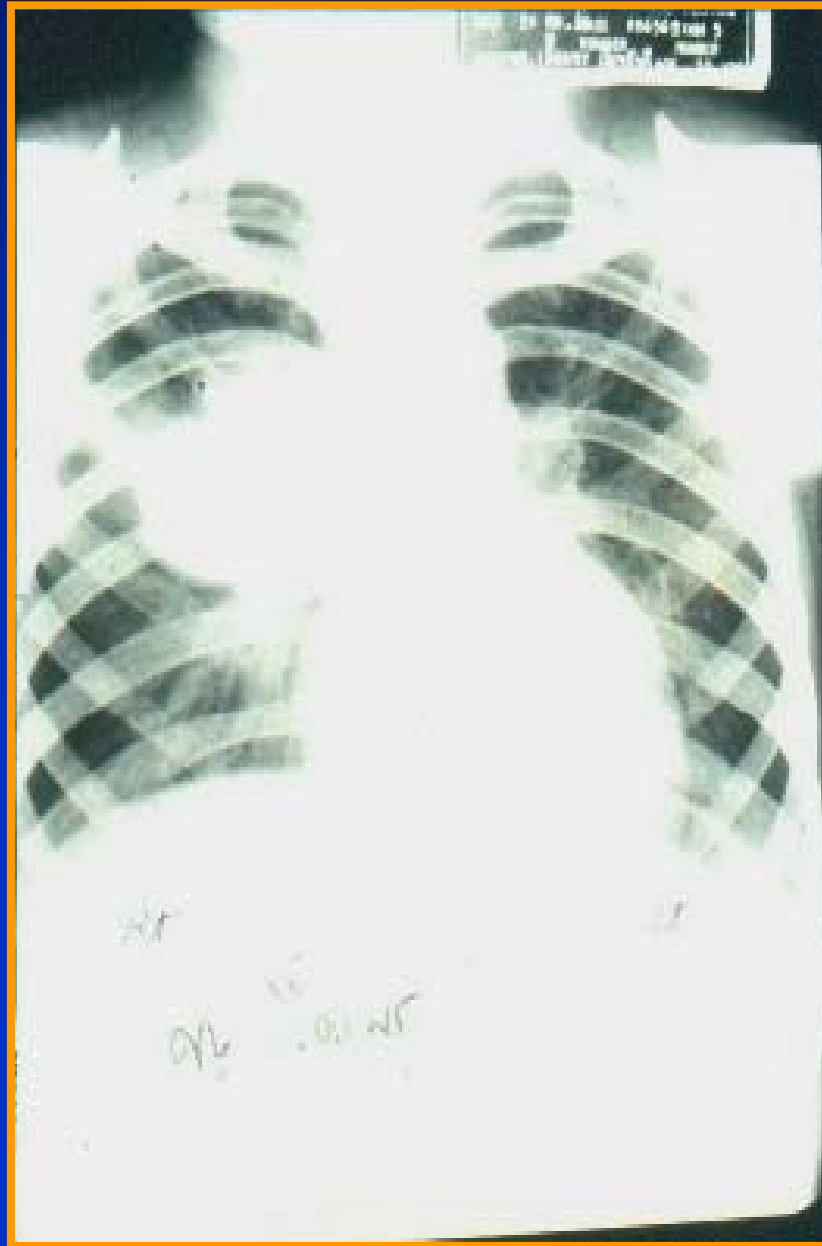

ผู้ป่วย 11 เด็กหญิงไทย อายุ 10 ปี

ผู้ป่วย 11 เด็กหญิงไทย อายุ 10 ปี



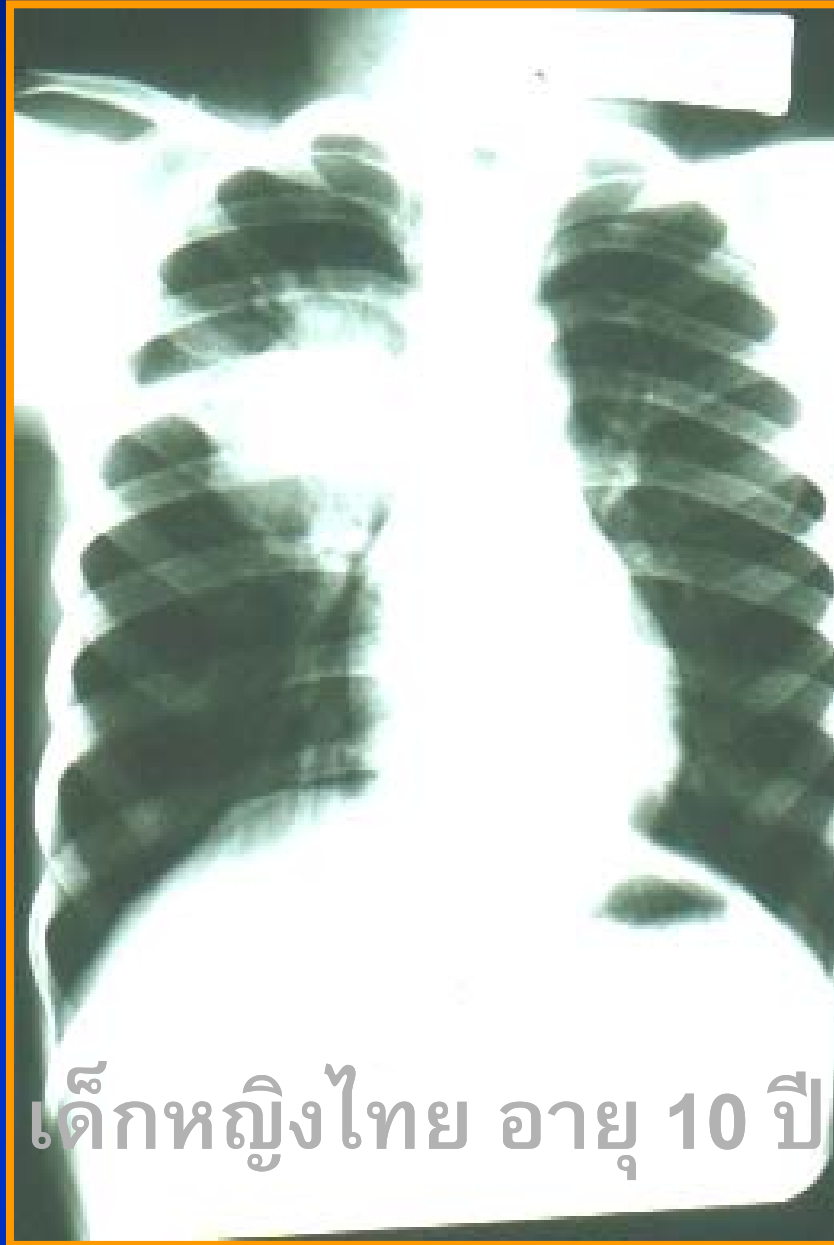

2 เดือนหลังจากรักษาแบบ pulmonary TB

จะทำอย่างไร ?

จะวินิจฉัยว่าเป็นอะไร ?