

INTERESTING CASE ROUND

ศาสตราจารย์แพทย์หญิงสุภาวีย์ สุวรรณภูษะ

ผู้ป่วย 13 เด็กหญิงไทย อายุ 4 ปี

Refer จาก ร.พ.โรงพยาบาลทรวงอก เนื่องจากมี
ประวัติ ไข้ ไอ รักษาแบบปอดอักเสบ แต่ยังมี
abnormal film chest จึงรักษาแบบวัณโรคแล้ว
ไม่ดีขึ้น



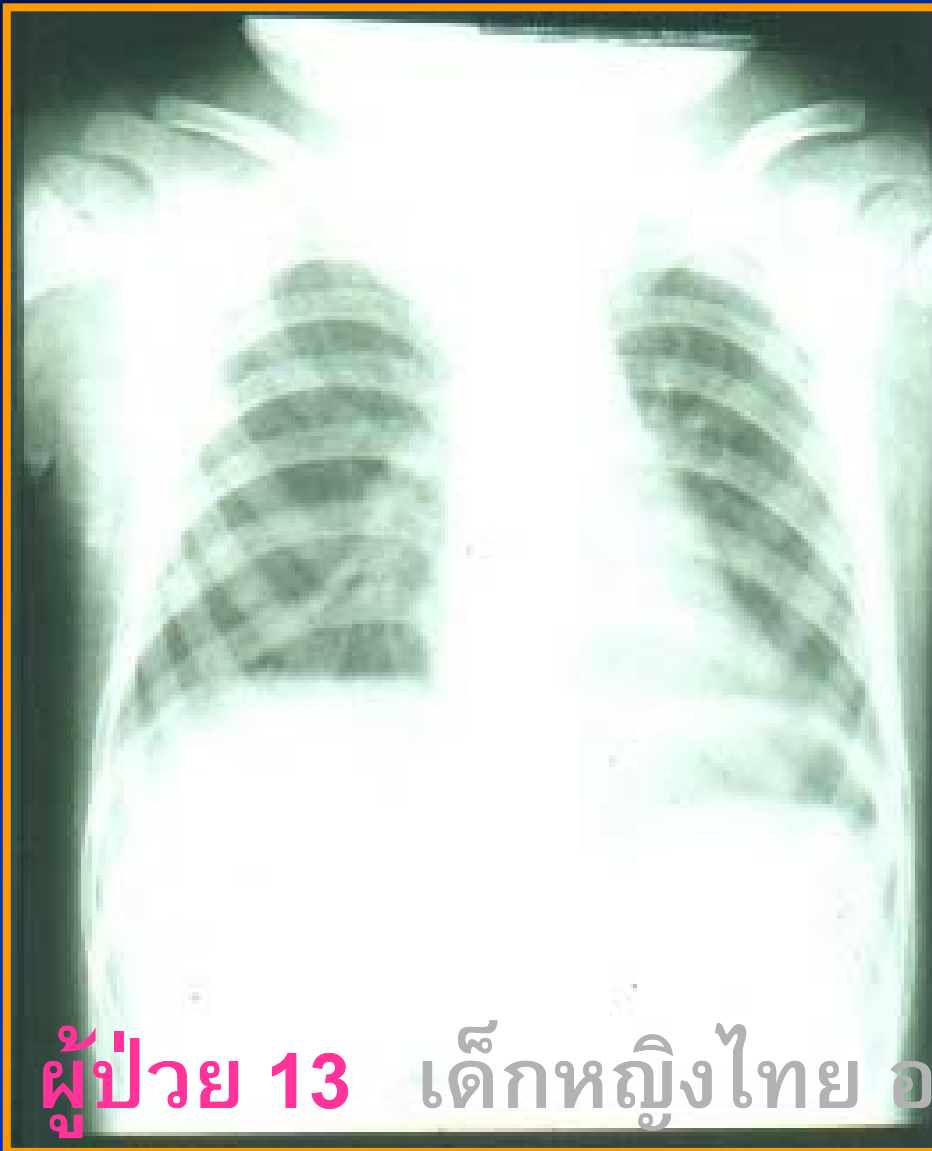

ผู้ป่วย 13 เด็กหญิงไทย อายุ 4 ปี



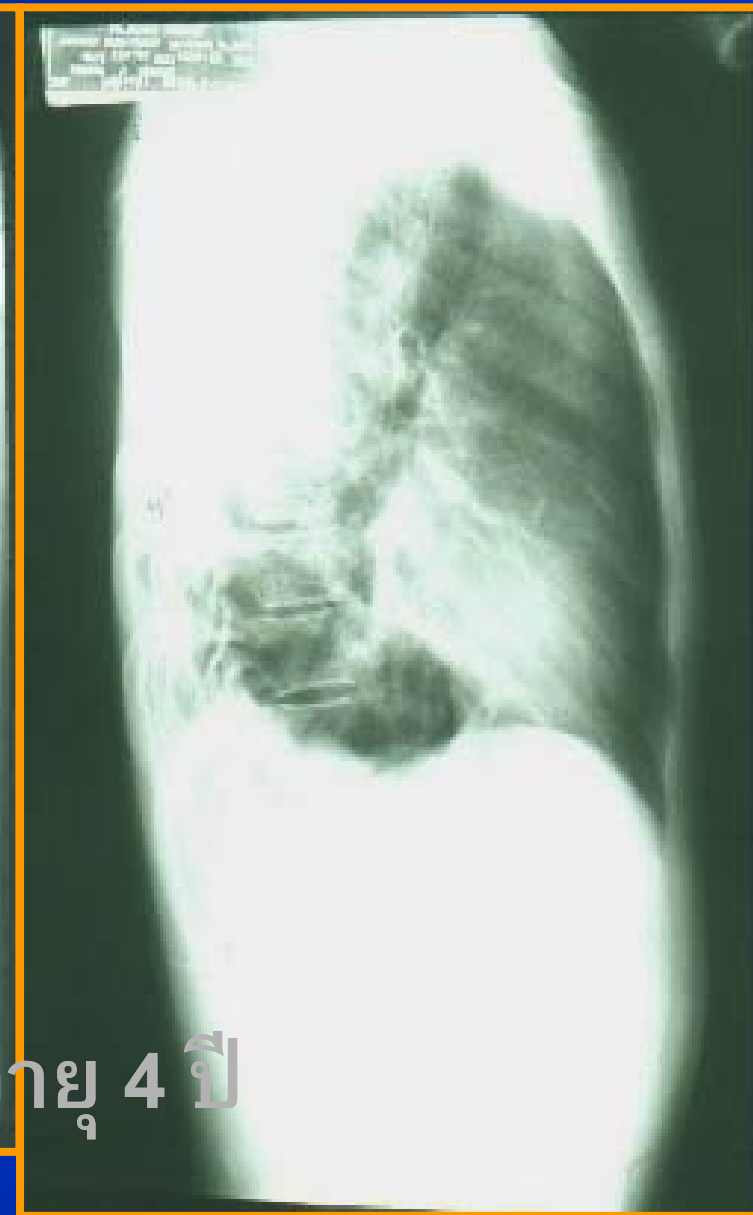

Film chest : posterior mediastenal mass



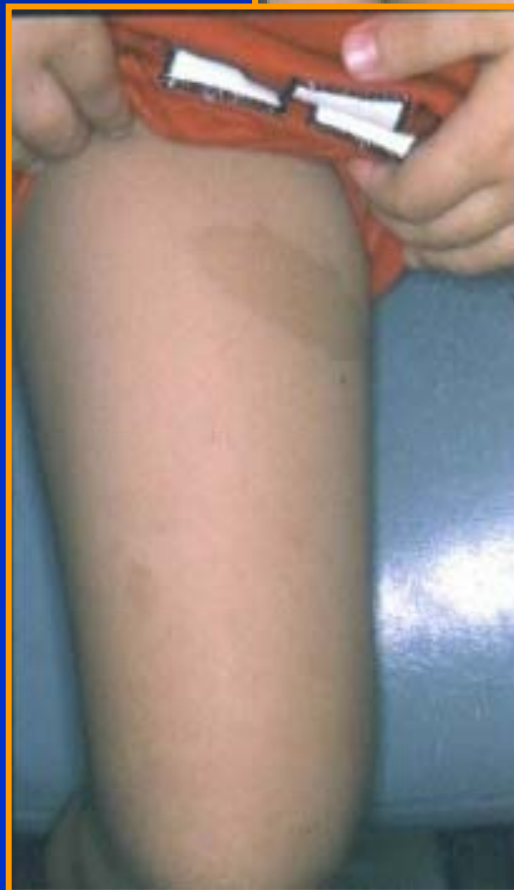

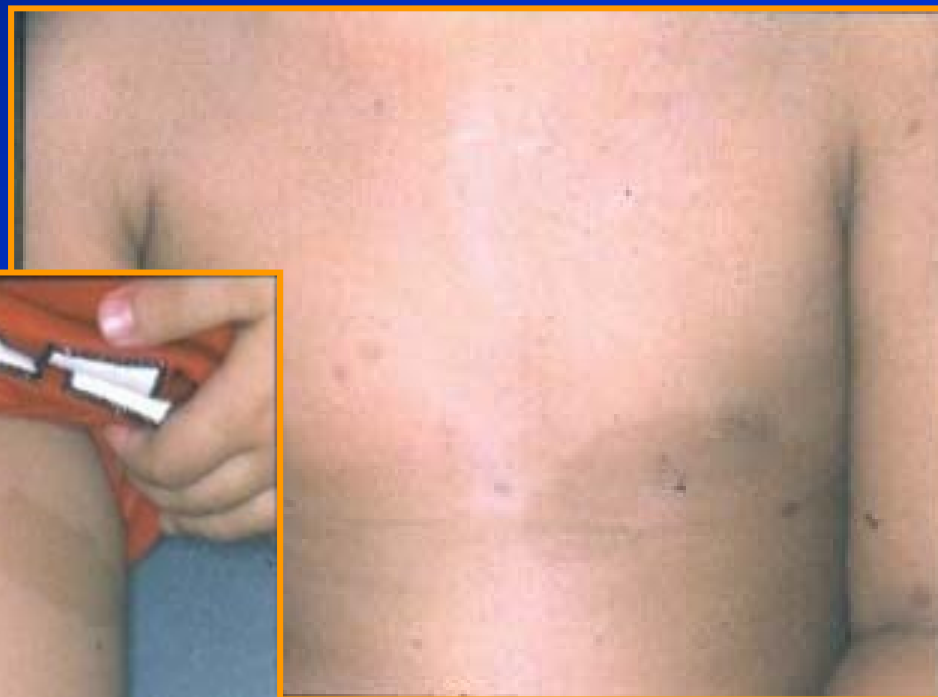

ผู้ป่วย 13 เด็กหญิงไทย อายุ 4 ปี



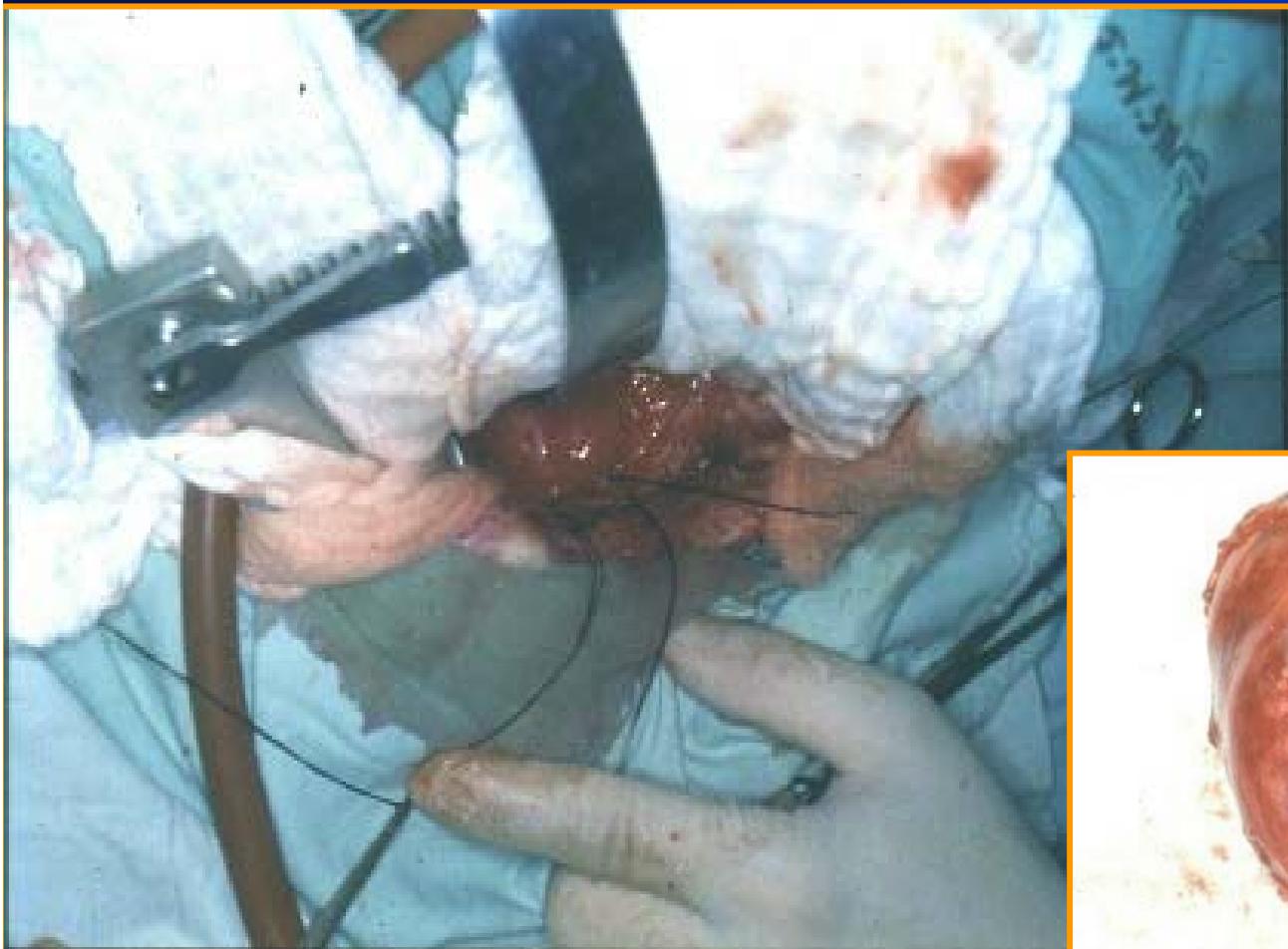

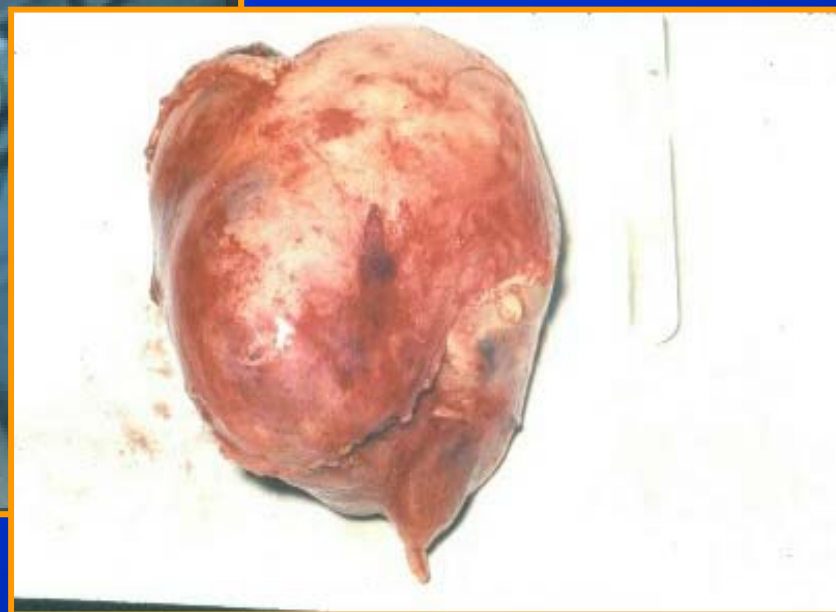

ผู้ป่วย 13 เด็กหญิงไทย อายุ 4 ปี

Dx: Ganglioneurofibroma