

INTERESTING CASE ROUND

ศาสตราจารย์แพทย์หญิงสุภากรี สุวรรณจู่ทะ

ผู้ป่วย 15 เด็กชายไทยอายุ 5 ปี

Refer จาก ร.พ. นครศรีธรรมราชด้วยเรื่อง

persistent mass หลังเป็น pneumonia

R/O intrathoracic tumor

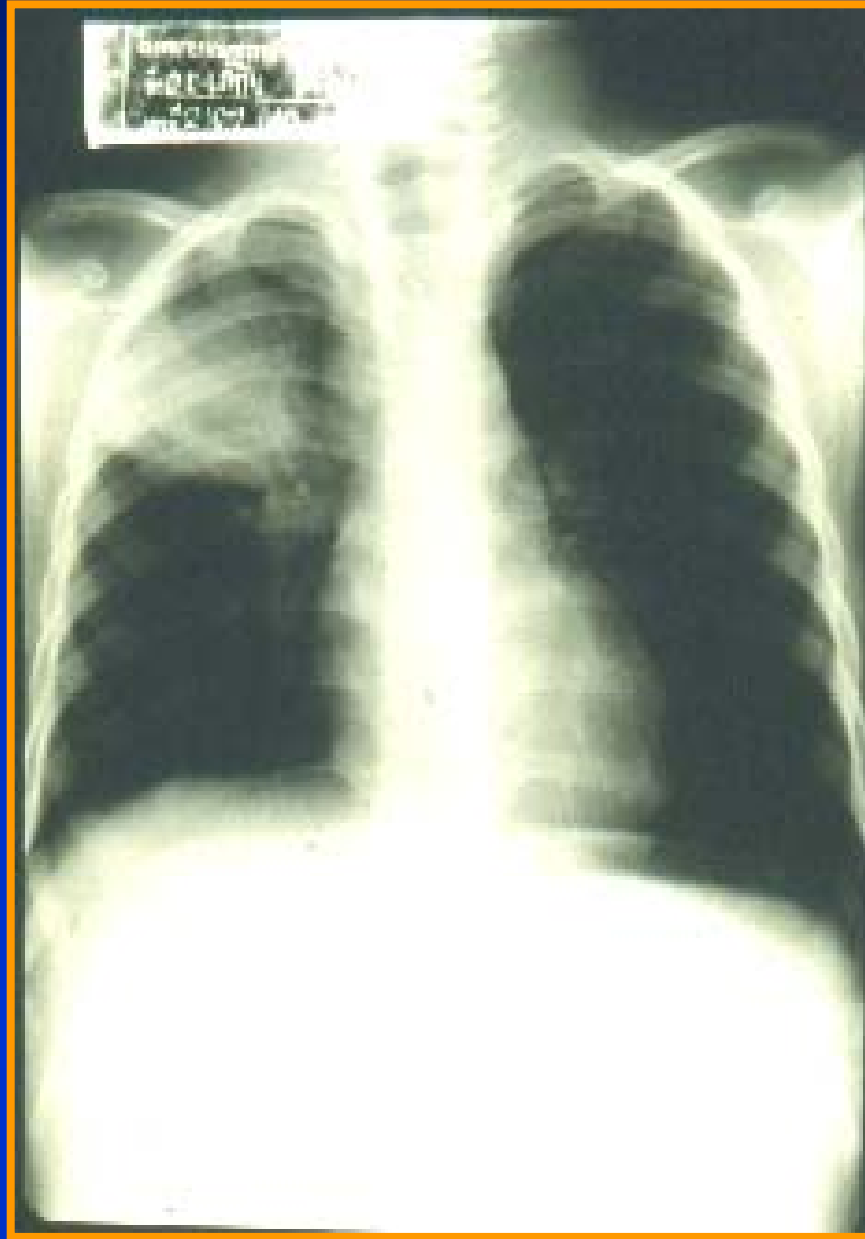

ผู้ป่วย 15 เด็กชายไทยอายุ 5 ปี

ผู้ป่วย 15 เด็กชายไทยอายุ 5 ปี



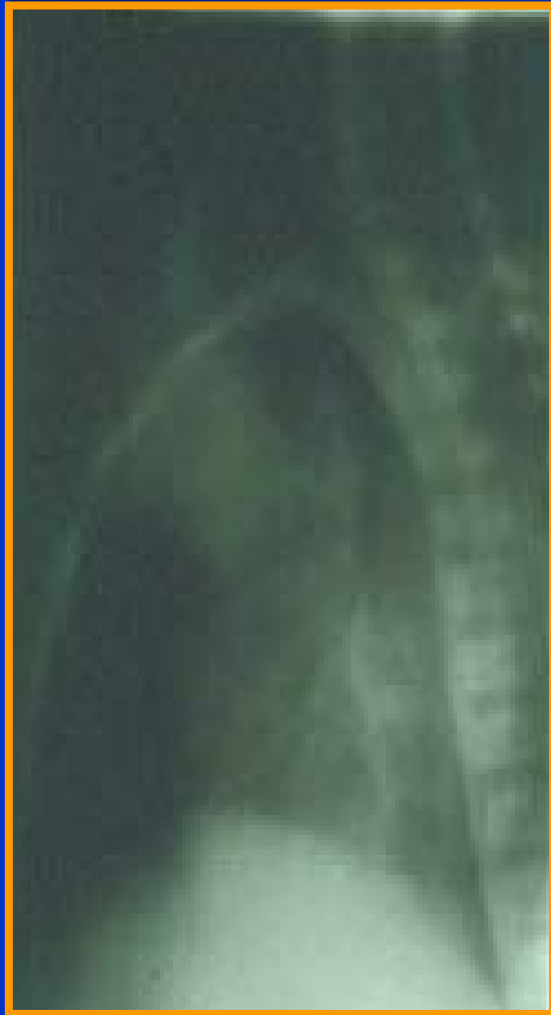

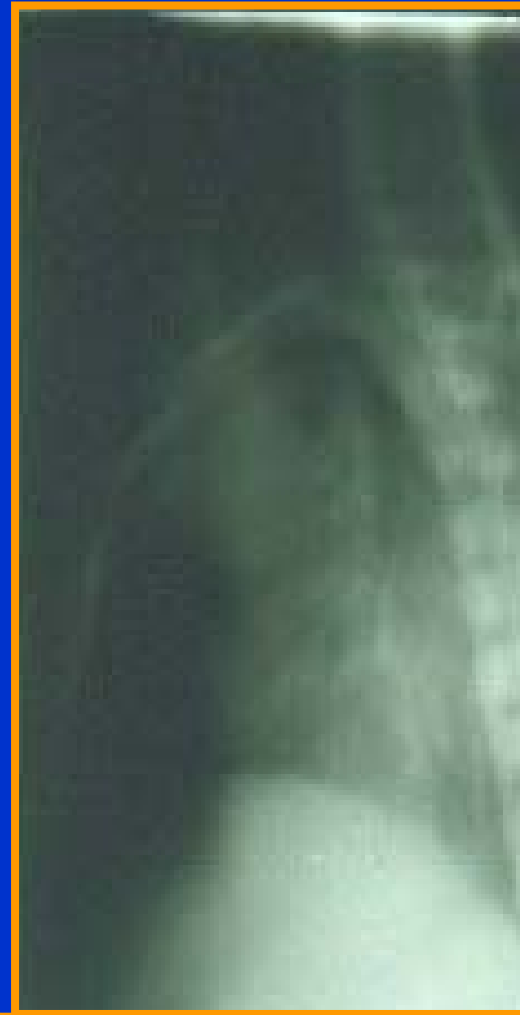

Tomogram พบอะไร



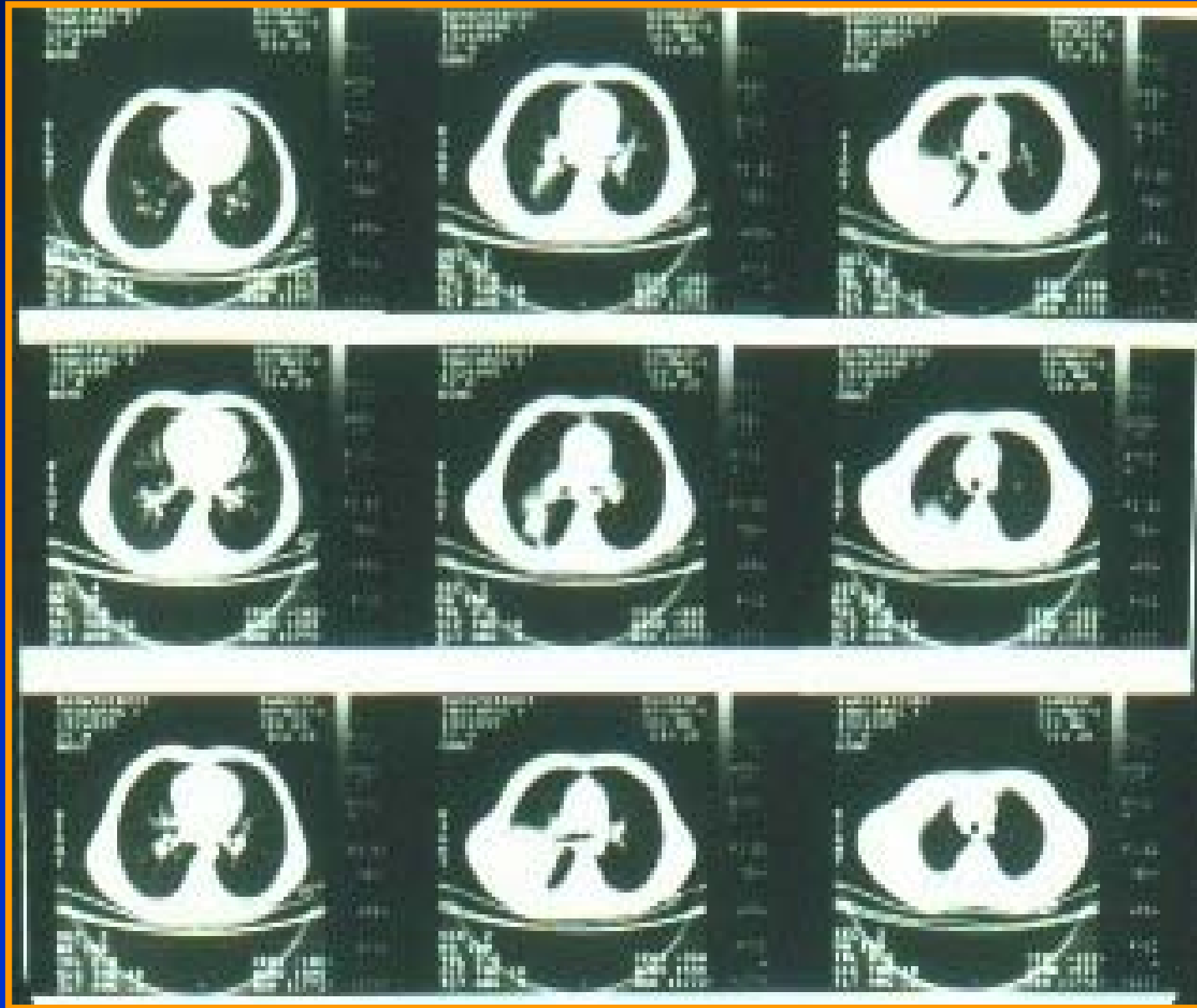

ผู้ป่วย 15 เด็กชายไทยอายุ 5 ปี