

OSA : Clinical practice guideline in Thai children

Wanaporn Anantaseree, MD.

Suchada Sritippayawan, MD.

Teeradej Kuptanond, MD.

A 6-year old boy with snoring

เด็กชายไทย อายุ 6 ปี มีอาการนอนกรนทุกคืนมาประมาณ 2 ปี
มารดาให้ประวัติว่าเด็กมีอาการกระสับกระส่ายขณะหลับ อ้าปาก
หายใจ บางครั้งมีหายใจเฮือก ปัสสาวะรดที่นอนเกือบทุกคืน
เรียนชั้นอนุบาล 3 ครูรายงานว่าชอบนั่งหลับในห้องเรียน
ไม่มีโรคประจำตัวอื่นใด เป็นหวัดบ้างนานๆครั้ง
ไม่มีใครในบ้านสูบบุหรี่
ไม่มีประวัติโรคภูมิแพ้ในครอบครัว

A 6-year old boy with snoring

PE: BP 110/70 mmHg, BT 37°C, RR 20/min, PR 100/min

BW 40 kg, HT 120 cm, BMI 27.8 kg/m²

GA: mouth breathing, no dysmorphic features

HEENT: normal nasal turbinates, tonsils 4+, both sides

normal tympanic membrane

Heart: normal S1, S2 no murmur

Others: Unremarkable

A 6-year old boy with snoring



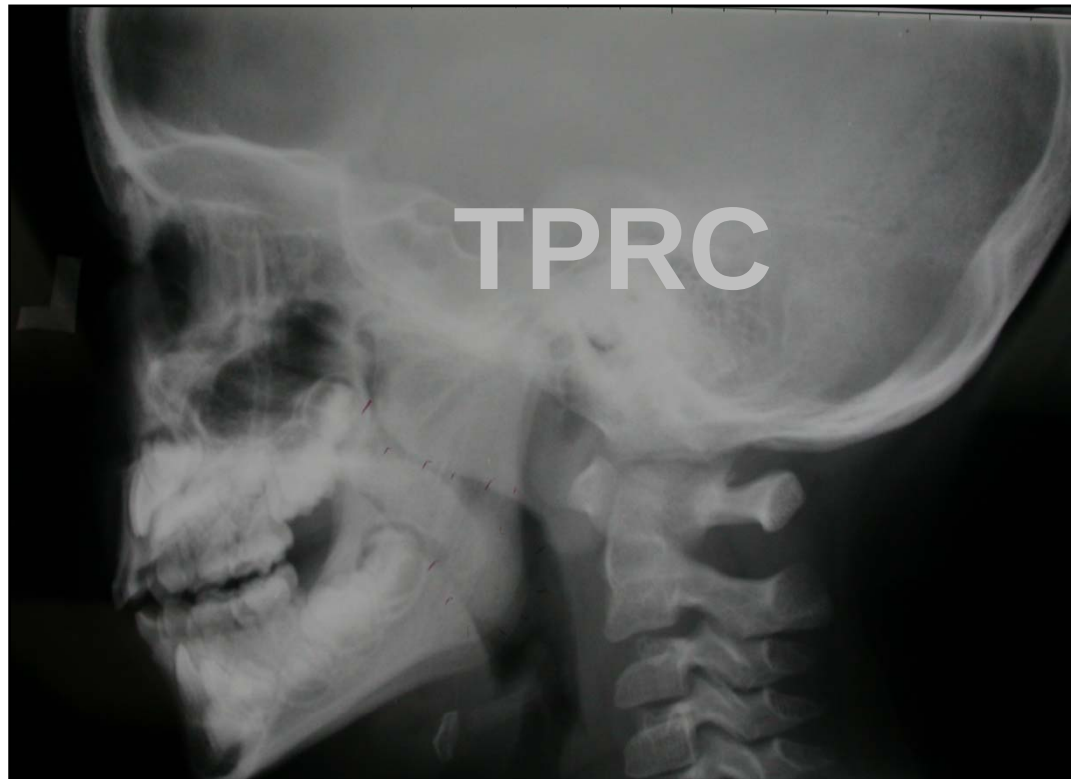

A 6-year old boy with snoring

คำถาม

1. อาการนอนกรนในผู้ป่วยรายนี้ผิดปกติหรือไม่ เพราะเหตุใด
2. แนวทางในการ approach ผู้ป่วยรายนี้
3. ภาวะแทรกซ้อนหรือ co-morbid อื่นที่ต้องมองหาในผู้ป่วยรายนี้มีอะไรบ้าง